Revista Ocronos. ISSN nº 2603-8358 (ed. digital) –2695-8201 Ocronos (ed. impresa)
Depósito legal: CA-27-2019
Revistamedica.com **- DOI:** https://doi.org/10.58842/OCRONOS

Cuando una neumonía deja de comportarse como una neumonía convencional: neumonía necrotizante presumida con estudio microbiológico negativo en un viajero procedente de Guinea



Imagen 1. A Foco consolidativo en LID sugestivo de neumonía. **B** Empeoramiento de la condensación afectando todo el hemitórax derecho y con pérdida de volumen de dicho hemitórax. **C** Condensación de hemitórax derecho en resolución.

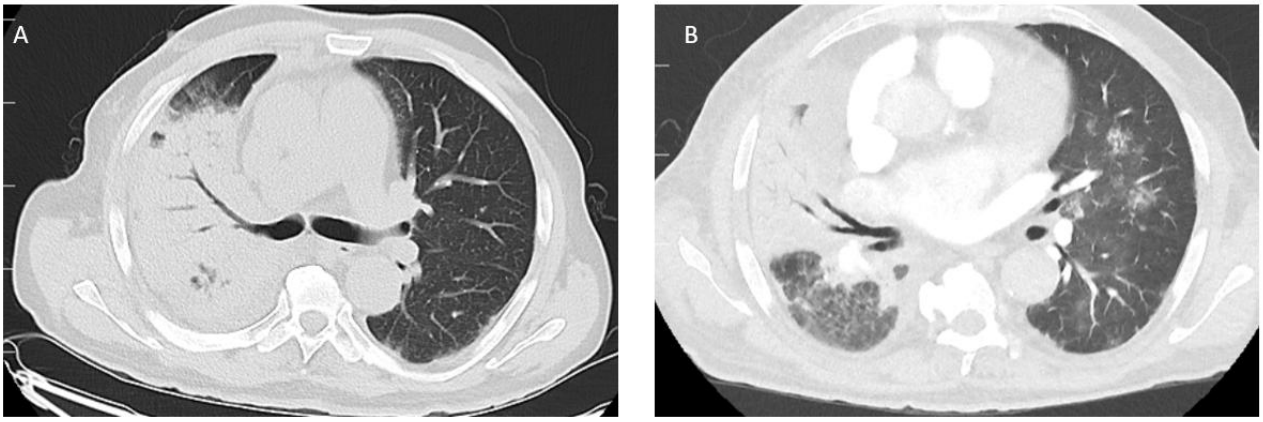


Imagen 2. TAC de tórax: A se visualiza extensa consolidación parenquimatosa que afecta todo el lóbulo inferior, medio apical y posterior derecho derrame pleural en pequeña cantidad con imagen sugestiva de neumonía necrotizante. **B** Persiste consolidación parenquimatosa neumónica en LSD-LM . Derrame pleural derecho paraneumónico en cuantía similar. Han aparecido infiltrados parcheados en campos pulmonares superior-medio izquierdos, de distribución peribroncovascular, posiblemente secundarios a edema intersticial por reagudización de insuficiencia cardiaca.